СЛУЧАЙ АНОМАЛИИ ЗУБОВ У ЛОШАДИ

С. К. Рудик

(Украинская сельскохозяйственная академия)

Врожденные аномалии зубов у млекопитающих, особенно отклонения от типичного количества, всегда представляли значительный научный интерес, т. к. большинство таких аномалий относится к категории атавизмов, изучая которые можно глубже понять эволюцию данного вида; иногда же они являются ориентами — следствием мутаций. Описано немало подобных аномалий зубов у человека и животных. Как правило, речь идет об одном-двух зубах. Такой случай известен и у лошади (Корневен, Лесбр, 1932)



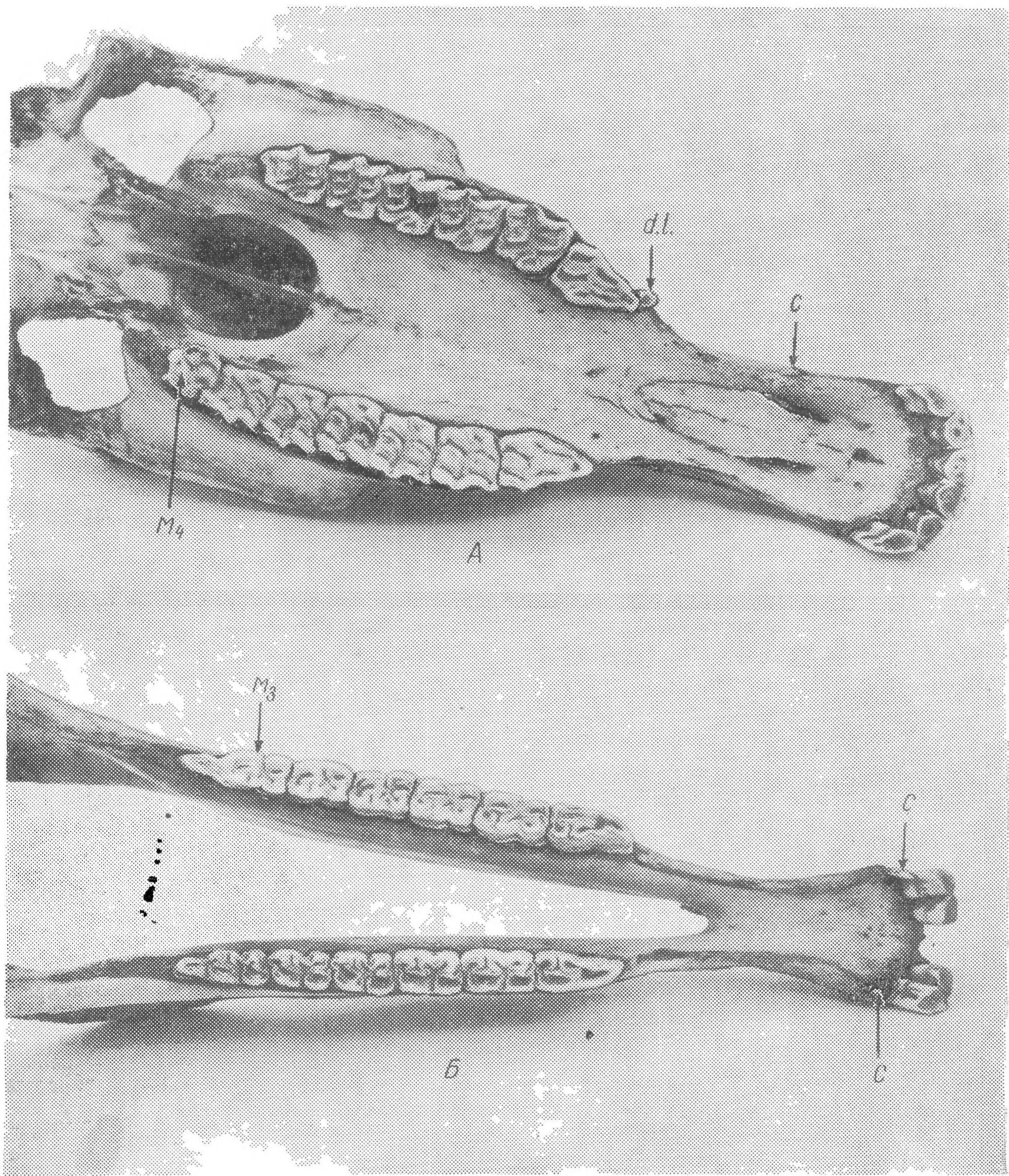

Челюсти лошади.

А — верхняя; Б — нижняя; С — клыки; М₃ — третий моляр; М₄ — четвертый моляр; d. l. — «волчий зуб».

Мы наблюдали отклонения от нормы в количестве, топографии и форме зубов у лошади — самки 16 лет, принадлежавшей Калитянской птицефабрике (Киевская обл.). Хотя обычно у кобыл клыков нет, у этого животного они имелись, правда, недоразвитые. В нижней челюсти были и правый, и левый клыки, смещенные кпереди настолько, что почти вплотную прилегали к последним резцам (рисунок, Б), в верхней челюсти имелся только правый клык с топографией, типичной для лошади (рисунок, А). Существенным отклонением от нормы явилось наличие в правой половине верхней аркады сверхкомплектного (четвертого) моляра (рисунок, А), поэтому правый ряд коренных зубов верхней челюсти оказался длиннее левого и соответствующего ряда нижней челюсти. Это удлинение выразилось в дальнейшем простираии его аборально. Не имея антагониста в нижней челюсти, крайний мольяр верхней челюсти оказался длиннее остальных зубов и на 12 мм выступал над жевательной поверхностью аркады. Размеры жевательной поверхности этого зуба 23,5×24 мм, т. е. она несколько меньше таковой остальных, обычных для лошади моляров (таблица). Форма зуба также несколько необычна для последнего моляра: он не трех-, а четырехугольный (рисунок, А).

Размеры жевательной поверхности коренных зубов (мм)

Зуб	Верхняя челюсть				Нижняя челюсть			
	правая сторона		левая сторона		правая сторона		левая сторона	
	длина	ширина	длина	ширина	длина	ширина	длина	ширина
P ₁	43,5	28,0	41,7	29,0	37,0	19,0	35,0	20,0
P ₂	31,0	30,5	31,5	32,0	32,0	20,0	32,0	21,5
P ₃	30,5	30,5	30,0	32,0	29,0	21,0	29,0	21,0
M ₁	29,0	30,5	27,0	31,5	27,0	19,5	26,0	20,0
M ₂	27,5	29,5	28,0	31,0	27,0	18,5	27,0	19,0
M ₃	34,5	26,5	34,5	27,5	37,0	18,0	52,5	18,0
M ₄	—	—	23,5	24,0	—	—	—	—

В составе правой зубной аркады (спереди от первого премоляра) имеется т. н. волчий зуб, размеры жевательной поверхности которого 10×9 мм (рисунок, А). Наличие «волчьих зубов» у лошади, особенно у самцов, — явление частое. При осмотре костных фондов кафедры анатомии УСХА (около 40 черепов) оказалось, что «волчьи зубы» есть на черепах двух самцов полутора и 15 лет.

Коренные зубы нижней челюсти по количеству и строению обычны для лошади, однако длина третьего моляра левой аркады почти в 1,5 раза превышает длину такого же зуба правой аркады нижней челюсти (таблица).

Мы считаем, что описанный случай имеет смешанную природу: если наличие клыков может быть объяснено изменениями в гормональной системе, то другие аномалии, очевидно, носят атавистический характер.

ЛИТЕРАТУРА

Корневен и Лесбр. 1932. Распознавание возраста по зубам и производным эпителия лошади, коровы, овцы, свиньи, верблюда, собаки, кошки и домашних птиц. М.—Л.

Поступила 29.I 1971 г.

CASES OF TEETH ANOMALY IN HORSE

S. K. Rudik

(Ukrainian Agricultural Academy)

S u m m a r y

Anomaly in a number of teeth is described in a horse female 16 years old. She turned to have the fourth molar, «wolf tooth», canine teeth, the canine teeth of the lower jaw displaced forward and adjoined incisors.